

Patient: Mme. Helena Vert



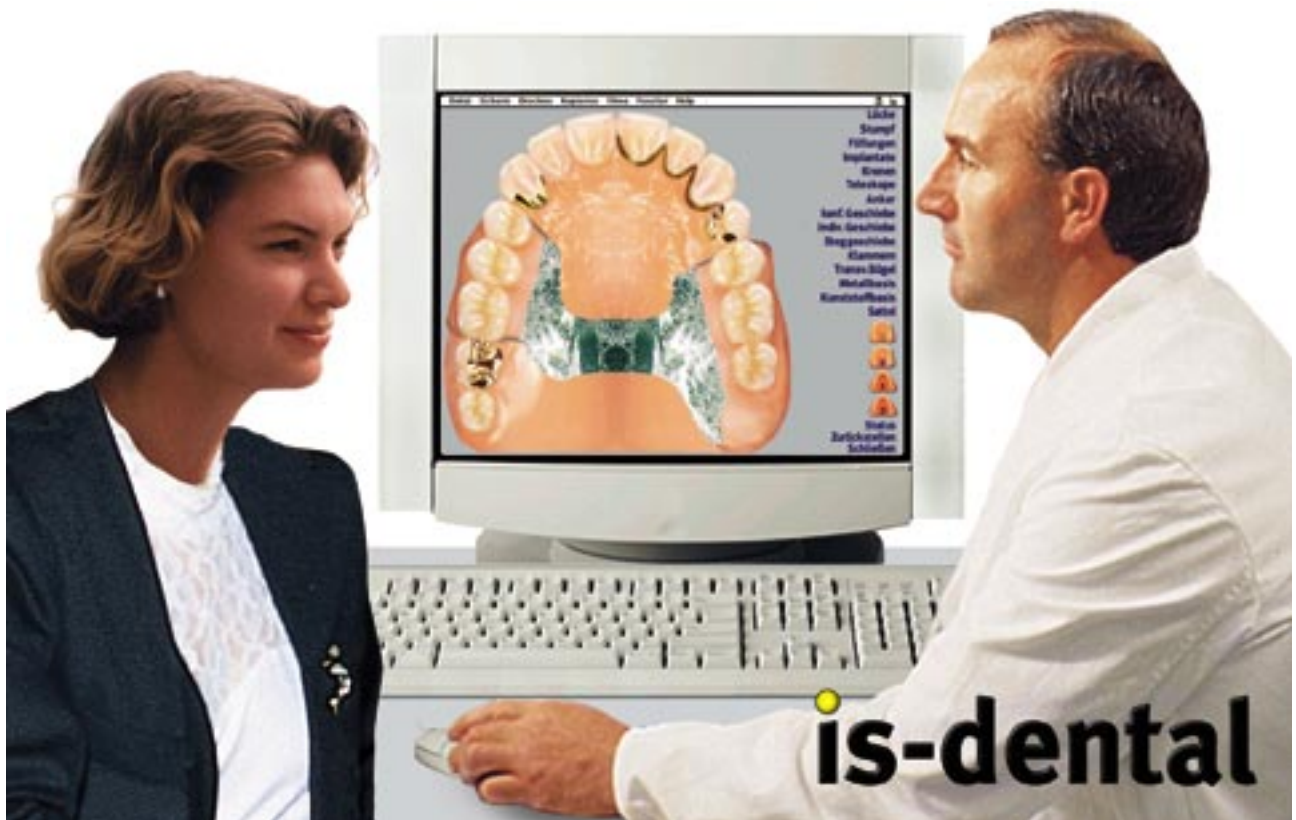

! Pdf-document (143 k). Print quality is reduced.

Patient: Mme. Helena Vert



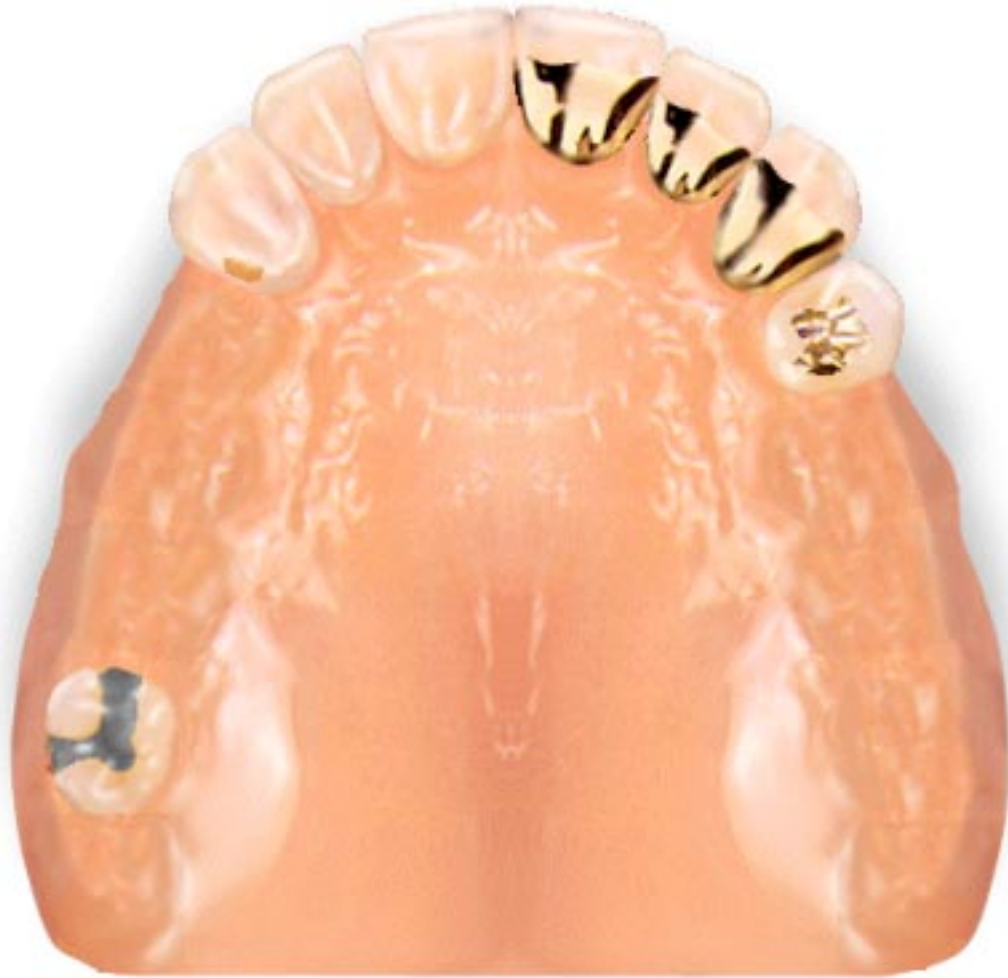

La situation, 07.06.2000

Patient: Mme. Helena Vert

Version 1: Implants



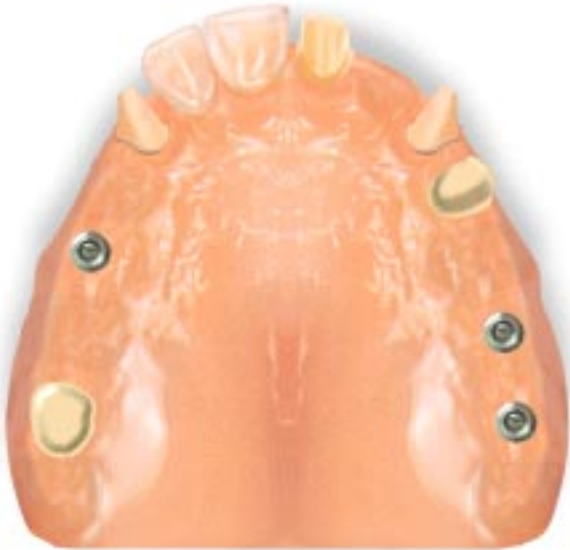

Preparation en implants



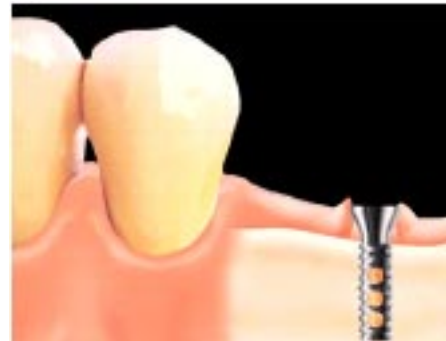

Implant (coupe transversale)



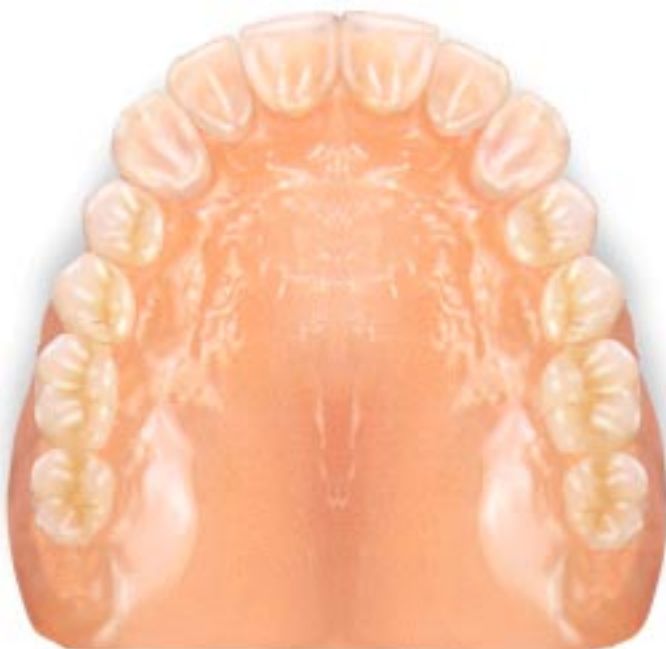

Implants avec Couronne céramique en élément de bridge (IN CERAM)



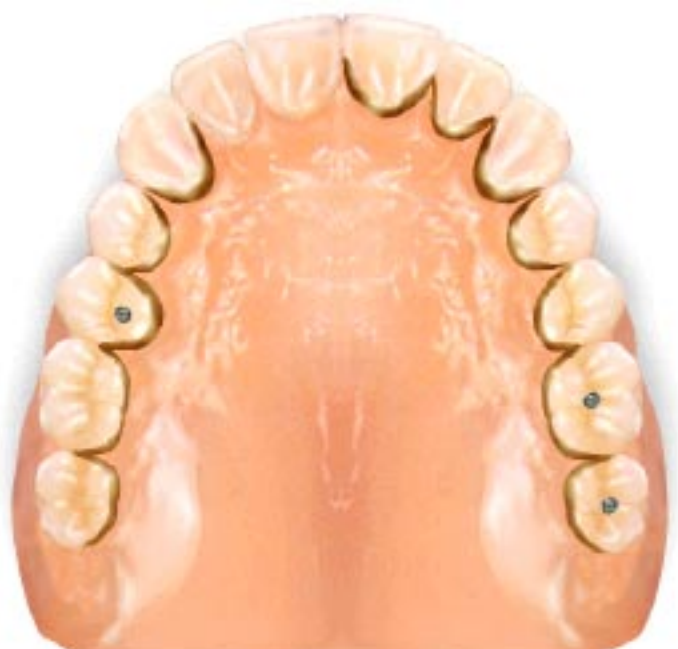

Implants avec Couronne céramo-métallique

Patient: Mme. Helena Vert

Version 2: Couronne télescope



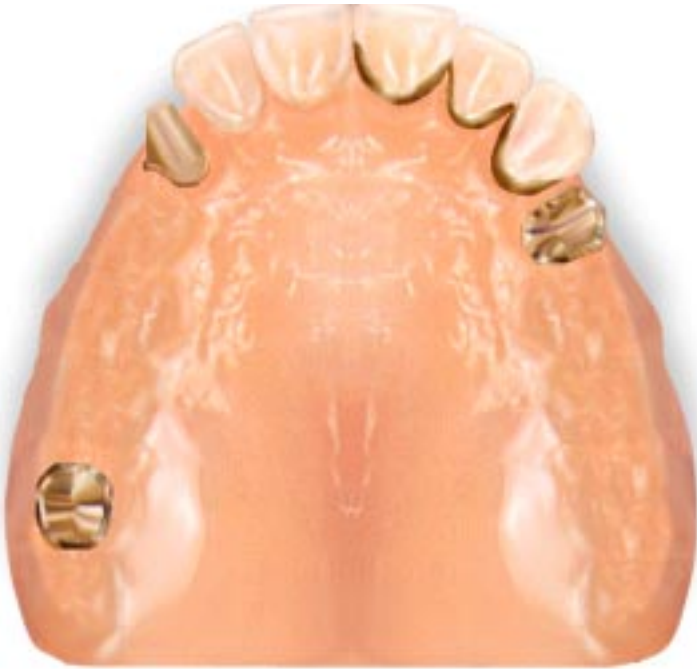

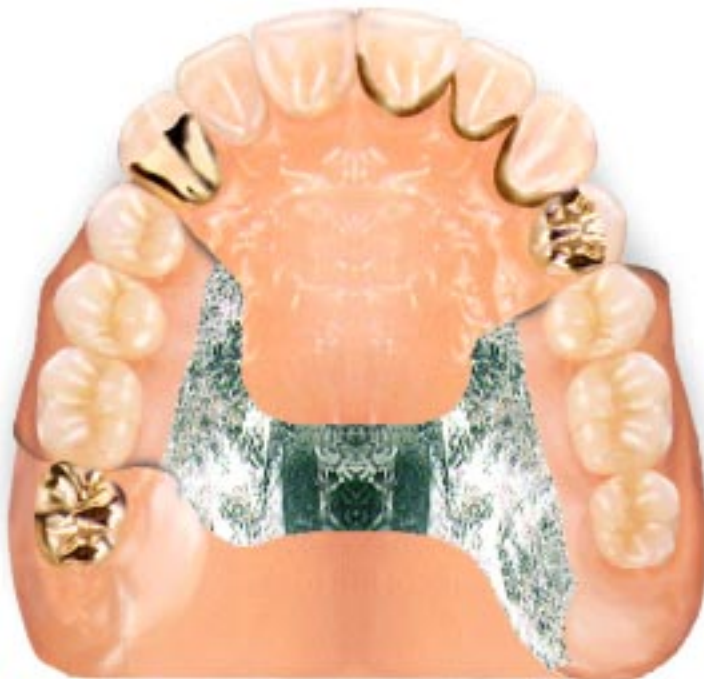

Base métallique avec couronne télescope



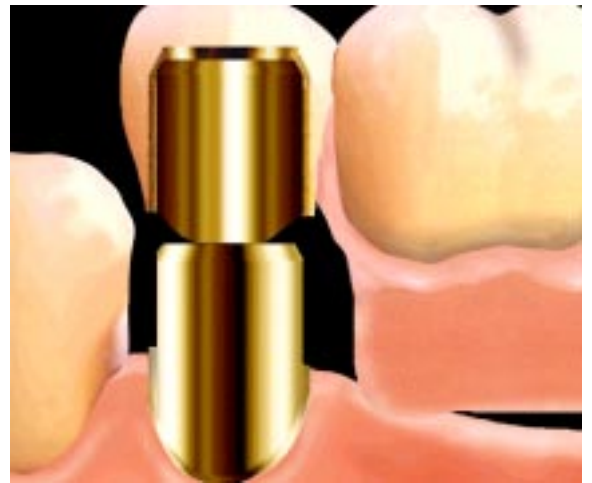

Couronne télescope avec partie secondaire coulée (coupe transversale)